

Nº OS: 374866

Animal: Ralph

Data: 03/11/2009

Espécie : Canina -

Raça: American Staffordshire

Sexo: Macho

Proprietário : Lucas Antunes

Dt. Nasc.: 03/11/1997

Idade: 12a 0m 0d

Requisitante : Ana Paula Bochi Lembo

Clínica : Ana Paula Bochi Lembo

Endereço : R Herculano De Freitas

Nº: 358

Fone : (11) 3237-1518

Fone: (11) 9990-3130

Hemograma

Material...: SANGUE COM E.D.T.A.

Equipamento: PENTRA 120 DX

Valores de Referência

Eritrograma			
Eritrócitos.....	7,13 milhões/mm ³		5,7 A 7,4 milhões/mm ³
Hemoglobina.....	15,1 g/dl		14,0 A 18,0 g/dl
Hematócrito.....	47,4 %		38 A 47 %
V.c.m.....	66 u ³		63 A 77 u ³
H.c.m.....	21,1 pg		21,0 A 26,0 pg
C.h.c.m.....	31,8 g/dl		31 A 35 g/dl
Proteína total.....	7,20		6,0 A 8,0 g/dl
Eritroblastos.....	0,00		0 %
Observações série vermelha...	MORFOLOGIA CELULAR NORMAL.		
Leucograma			
Leucócitos.....	9,10 mil/mm ³		6,0 A 16,0 mil/mm ³
Mielócitos.....	00 %	0 /mm ³	0 %
Metamielócitos.....	00 %	0 /mm ³	0 %
Bastonetes.....	00 %	0 /mm ³	0 A 1 %
Segmentados.....	79 %	7189 /mm ³	55 A 80 %
Eosinófilos.....	05 %	455 /mm ³	1 A 9 %
Basófilos.....	00 %	0 /mm ³	0 A 1 %
Linfócitos típicos.....	15 %	1365 /mm ³	13 A 40 %
Linfócitos atípicos.....	00 %	0 /mm ³	0 %
Monócitos.....	01 %	91 /mm ³	1 A 6 %
Outros (*).....	00 %	0 /mm ³	
Observações série branca.....	MORFOLOGIA CELULAR NORMAL.		
Contagem plaquetária.....	425 mil/mm ³		200 a 500 mil/mm ³
Avaliação plaquetária.....	NORMAIS EM QUANTIDADE E MORFOLOGIA.		
Pesquisa de hematozoários...	NÃO FORAM OBSERVADOS		

Assinado eletronicamente por: CELINA KAZUE MORINISHI - CRMV: 19573

Creatinina

Material...: SORO OU PLASMA

Metodologia: BIOQUÍMICA SECA

Equipamento: VITROS 250

Valores de Referência

Resultado..... 0,79 0,5 a 1,6 mg/dl

Assinado eletronicamente por: RICARDO DUARTE LOPES - CRMV: 17187

Fosfatase Alcalina

Material...: SORO SANGUÍNEO

Metodologia: BIOQUÍMICA SECA

Equipamento: VITROS 250

Valores de Referência

Resultado..... 135,00 10,0 a 160,0 U.I./L

Assinado eletronicamente por: RICARDO DUARTE LOPES - CRMV: 17187

* A interpretação dos exames laboratoriais deverá ser realizada pelo médico veterinário responsável, mediante a sintomatologia clínica do animal.

- Acupuntura
- Anatomia Patológica
- Anestesiologia
- Banco de Sangue
- Cardiologia

- Citologia Especializada
- Citologias Aspirativas
- Dermatologia
- Ecodopplercardiografia
- Eletrocardiografia

- Endoscopia
- Histopatologia
- Laboratório Clínico
- Necropsia
- Necropsia Pericial

- Odontologia
- Oftalmologia
- Oncologia
- Radiologia
- Ultra-Sonografia

Nº OS: 374866

Animal: Ralph

Data: 03/11/2009

Espécie : Canina -

Raça: American Staffordshire

Sexo: Macho

Proprietário : Lucas Antunes

Dt. Nasc.: 03/11/1997

Idade: 12a 0m 0d

Requisitante : Ana Paula Bochi Lembo

Clínica : Ana Paula Bochi Lembo

Endereço : R Herculano De Freitas

Nº: 358

Fone : (11) 3237-1518

Fone: (11) 9990-3130

T.G.P. (A.L.T.)

Material...: SORO OU PLASMA

Metodologia: BIOQUÍMICA SECA

Equipamento: VITROS 250

Valores de Referência

Resultado..... 109,00

7,0 a 92,0 U.I./L

Assinado eletronicamente por: RICARDO DUARTE LOPES - CRMV: 17187

Uréia

Material...: SORO OU PLASMA

Metodologia: BIOQUÍMICA SECA

Equipamento: VITROS 250

Valores de Referência

Resultado..... 26,87

10,0 a 60,0 mg/dl

Assinado eletronicamente por: RICARDO DUARTE LOPES - CRMV: 17187

RAIO-X DE MEMBRO PÉLVICO

Região radiografada..... ART. COXOFEMORAIS

Incidência..... VENTRODORSAL

Laudo radiográfico..... Alteração morfológica da cabeça acompanhada de espessamento do colo femoral bilateral.
Discreto arrasamento acetabular direito e esquerdo.
Perda parcial das relações articulares coxofemorais.
Projeções osteofíticas peri-articulares em articulações coxofemorais.
Diminuição discreta das dimensões de partes moles de membro pélvico esquerdo - discreta atrofia muscular.
Discreto desvio lateral da patela esquerda (reação postural?).
Osteófitos laterais em porção caudal de L7.
Demais porções ósseas e articulares examinadas dentro dos padrões da normalidade.

CONCLUSÃO: Aspectos radiográficos compatíveis com displasia coxofemoral bilateral com subluxação e osteoartrose secundárias.

Observações..... Exame realizado sem contenção química.

Imagem 1

* A interpretação dos exames laboratoriais deverá ser realizada pelo médico veterinário responsável, mediante a sintomatologia clínica do animal.

- Acupuntura
- Anatomia Patológica
- Anestesiologia
- Banco de Sangue
- Cardiologia

- Citologia Especializada
- Citologias Aspirativas
- Dermatologia
- Ecodopplercardiografia
- Eletrocardiografia

- Endoscopia
- Histopatologia
- Laboratório Clínico
- Necrópsia
- Necrópsia Pericial

- Odontologia
- Oftalmologia
- Oncologia
- Radiologia
- Ultra-Sonografia

Nº OS: 374866

Animal: Ralph

Data: 03/11/2009

Espécie : Canina -

Raça: American Staffordshire

Sexo: Macho

Proprietário : Lucas Antunes

Dt. Nasc.: 03/11/1997

Idade: 12a 0m 0d

Requisitante : Ana Paula Bochi Lembo

Clínica : Ana Paula Bochi Lembo

Endereço : R Herculano De Freitas

Nº: 358

Fone : (11) 3237-1518

Fone: (11) 9990-3130

RAIO-X DE MEMBRO PÉLVICO



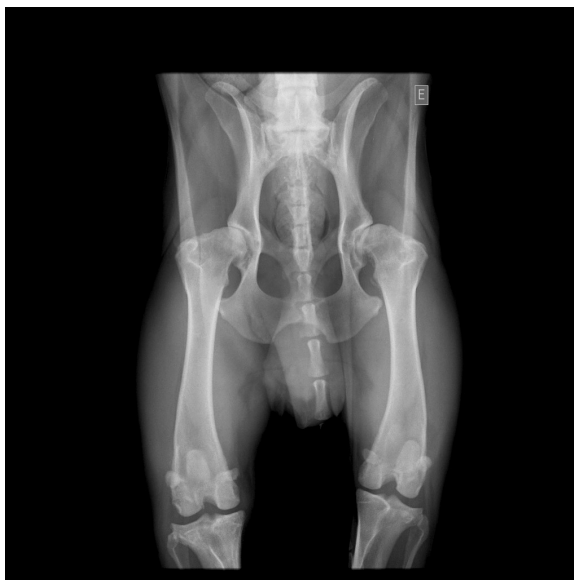

Assinado eletronicamente por: LUCIANA FORTUNATO BURGESE LANZA - CRMV: 13915

RAIO-X DE COLUNA

Região radiografada..... SEGMENTOS CERVICAL, TORÁCICO E LOMBAR
Incidência..... LATEROLATERAIS (decúbito direito)
Laudo radiográfico..... Espondilose ventral entre L7-S1.
Aspectos radiográficos das demais porções dos segmentos vertebrais examinados dentro dos padrões da normalidade.
Discreta osteoartrose escápulo-umeral.
Aumento das dimensões prostáticas.
Vesícula urinária em moderada repleção.
Homogeneidade de contornos parcialmente delimitados em região ventral do abdômen estendendo-se da porção média à caudal (indicativo de esplenomegalia).
Observações..... Exame realizado sem contenção química.
IMAGEM 1

* A interpretação dos exames laboratoriais deverá ser realizada pelo médico veterinário responsável, mediante a sintomatologia clínica do animal.

- Acupuntura
- Anatomia Patológica
- Anestesiologia
- Banco de Sangue
- Cardiologia

- Citologia Especializada
- Citologias Aspirativas
- Dermatologia
- Ecodopplercardiografia
- Eletrocardiografia

- Endoscopia
- Histopatologia
- Laboratório Clínico
- Necrópsia
- Necrópsia Pericial

- Odontologia
- Oftalmologia
- Oncologia
- Radiologia
- Ultra-Sonografia

Nº OS: 374866

Animal: Ralph

Data: 03/11/2009

Espécie : Canina -*Raça*: American Staffordshire*Sexo*: Macho*Proprietário* : Lucas Antunes*Dt. Nasc.*: 03/11/1997*Idade*: 12a 0m 0d*Requisitante* : Ana Paula Bochi Lembo*Clinica* : Ana Paula Bochi Lembo*Endereço* : R Herculano De Freitas*Nº*: 358*Fone* : (11) 3237-1518*Fone*: (11) 9990-3130**RAIO-X DE COLUNA**

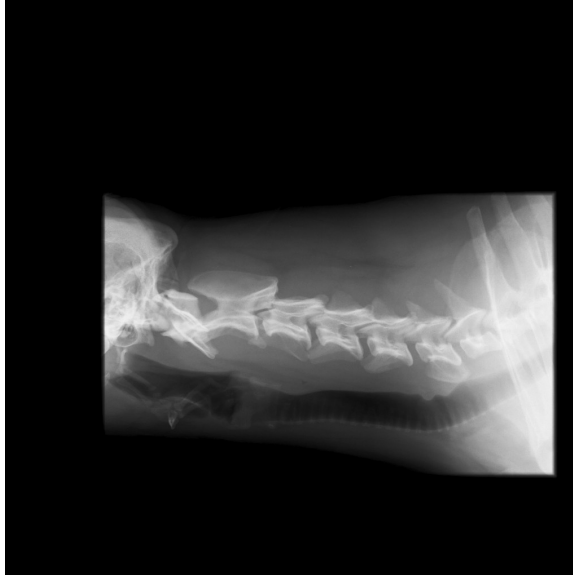

IMAGEM 2



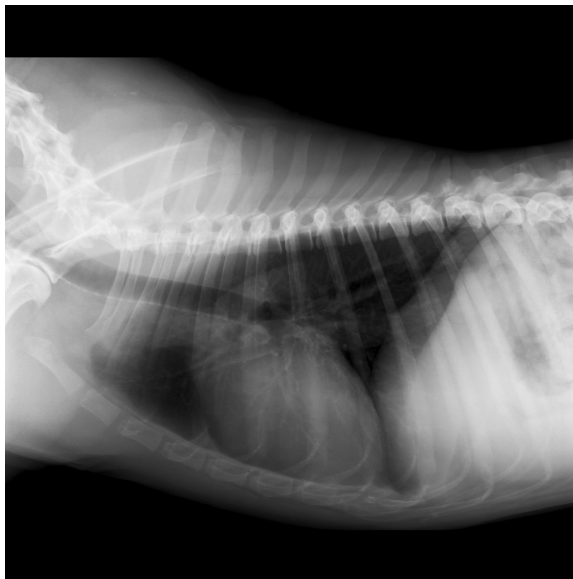

* A interpretação dos exames laboratoriais deverá ser realizada pelo médico veterinário responsável, mediante a sintomatologia clínica do animal.

- Acupuntura
- Anatomia Patológica
- Anestesiologia
- Banco de Sangue
- Cardiologia

- Citologia Especializada
- Citologias Aspirativas
- Dermatologia
- Ecodopplercardiografia
- Eletrocardiografia

- Endoscopia
- Histopatologia
- Laboratório Clínico
- Necrópsia
- Necrópsia Pericial

- Odontologia
- Oftalmologia
- Oncologia
- Radiologia
- Ultra-Sonografia

Nº OS: 374866

Animal: Ralph

Data: 03/11/2009

Espécie : Canina -

Raça: American Staffordshire

Sexo: Macho

Proprietário : Lucas Antunes

Di. Nasc.: 03/11/1997

Idade: 12a 0m 0d

Requisitante : Ana Paula Bochi Lembo

Clinica : Ana Paula Bochi Lembo

Endereço : R Herculano De Freitas

Nº: 358

Fone : (11) 3237-1518

Fone: (11) 9990-3130

RAIO-X DE COLUNA

IMAGEM 3



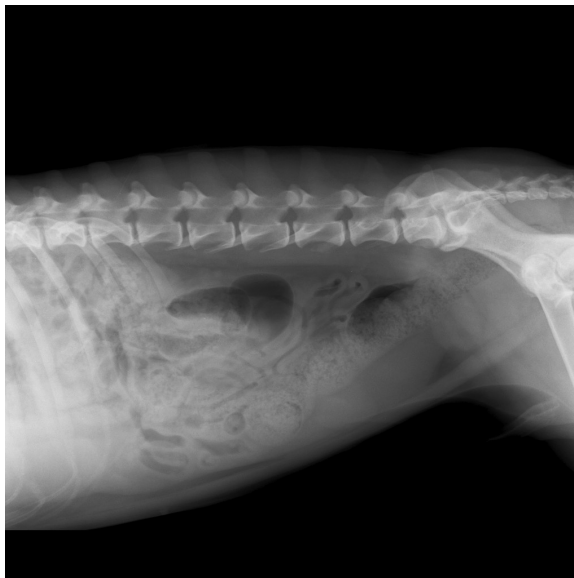

Assinado eletronicamente por: LUCIANA FORTUNATO BURGENSE LANZA - CRMV: 13915

* A interpretação dos exames laboratoriais deverá ser realizada pelo médico veterinário responsável, mediante a sintomatologia clínica do animal.

- Acupuntura
- Anatomia Patológica
- Anestesiologia
- Banco de Sangue
- Cardiologia

- Citologia Especializada
- Citologias Aspirativas
- Dermatologia
- Ecodopplercardiografia
- Eletrocardiografia

- Endoscopia
- Histopatologia
- Laboratório Clínico
- Necrópsia
- Necrópsia Pericial

- Odontologia
- Oftalmologia
- Oncologia
- Radiologia
- Ultra-Sonografia